



HPER-2270: *Kinesiología y Anatomía Funcional* - Prof. Edgar Lopategui Corsino

EP1 U2-01: CLAVE: Articulaciones y Movimientos: *Ilustrado (100 puntos, 0.5 y 1 punto c/u)*

Nombre: _____ Núm. Est.: _____ Fecha: _____

Sección: _____ Hora de la Clase: _____ Días: _____

1. Rotule con el nombre científico (en latín) la clasificación articular (3 puntos, 0.5 punto c/u):



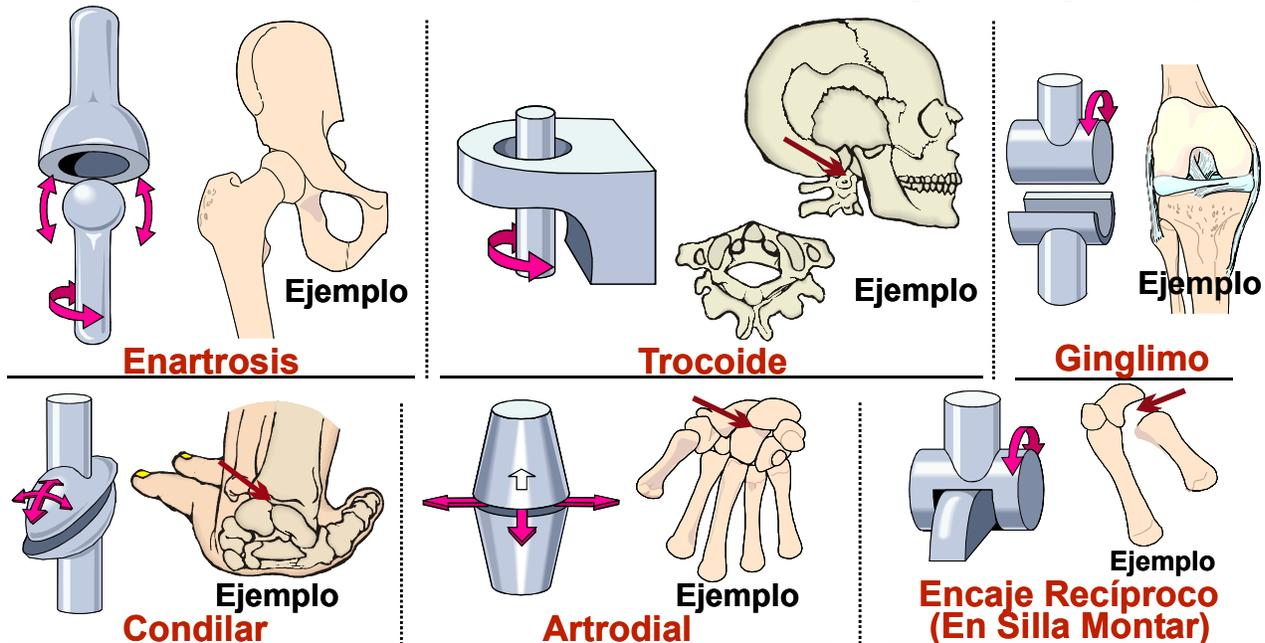

2. Rotule los componentes estructurales de una articulación Diartrodial (4 puntos, 0.5 punto c/u):



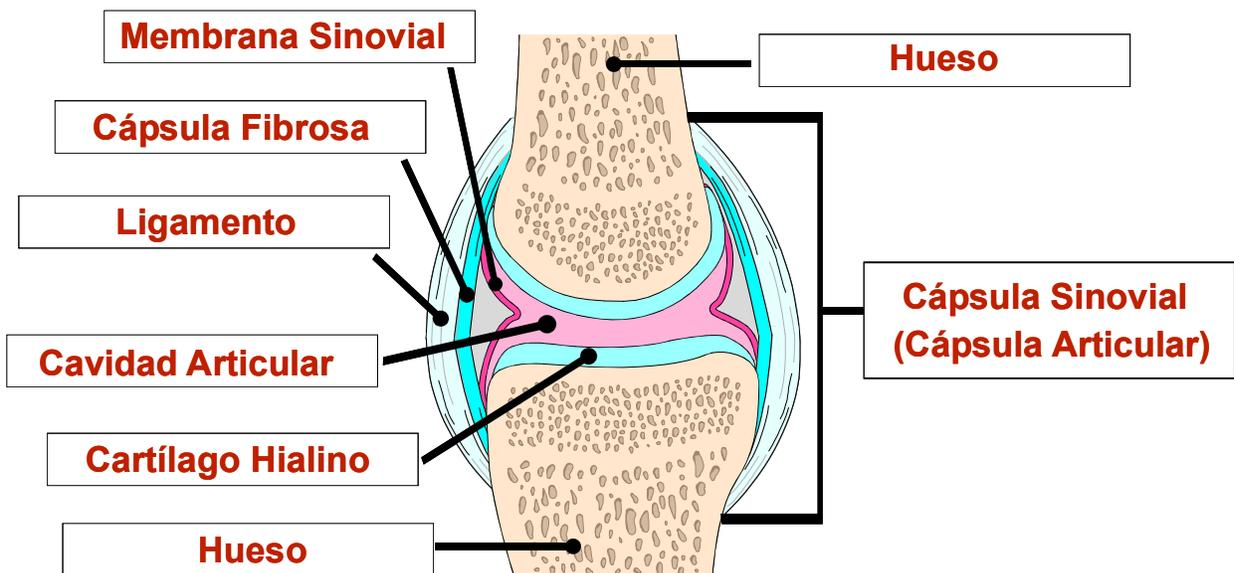

3. Complete los blancos (la clasificación es la específica, en Latín) (94 puntos, 1 punto c/u)



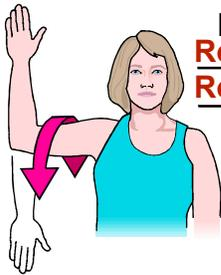

Movimientos:
Rotación Interna
Rotación Externa
Articulación:
Glenohumeral
Clasificación:
Enartrosis
Plano:
Transversal (Horizontal)
Eje:
Vertical



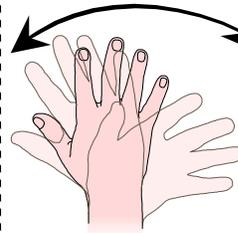

Movimientos:
Aducción
Abducción
Articulación:
Radio-Carpiana
Clasificación:
Condilar
Plano:
Coronal
Eje:
Sagital-Horizontal



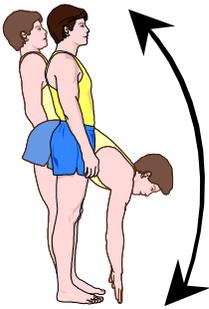

Movimientos:
Flexión
Extensión
Articulación:
Intervertebral
Clasificación:
Sínfisis
Plano:
Sagital
Eje:
Frontal-Horizontal



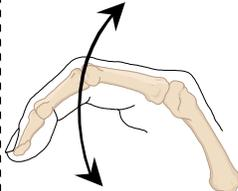

Movimientos:
Flexión
Extensión
Articulación:
Interfalángica
Clasificación:
Ginglino
Plano:
Sagital
Eje:
Frontal-Horizontal



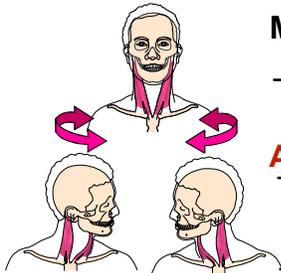

Movimiento:
Rotación
Articulación:
Atlanto-Axial
Clasificación:
Trocoide
Plano:
Transversal (Horizontal)
Eje:
Vertical



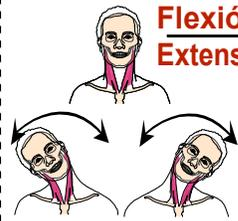

Movimientos:
Flexión Lateral Izq/Dere.
Extensión Lateral Izq/Dere.
Articulación:
Intervertebral
Clasificación:
Sínfisis
Plano:
Coronal
Eje:
Sagital-Horizontal



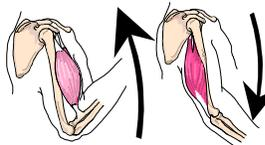

Movimientos:
Flexión
Extensión
Articulación:
Humero-Ulnar
Clasificación:
Ginglino
Plano:
Sagital
Eje:
Frontal-Horizontal



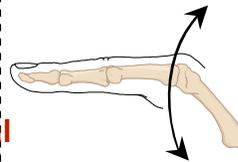

Movimientos:
Flexión
Extensión
Articulación:
Metacarpo-Falángica
Clasificación:
Ginglino
Plano:
Sagital
Eje:
Frontal-Horizontal



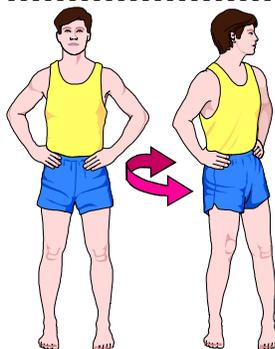

Movimiento:
Rotación
Articulación:
Intervertebral
Clasificación:
Sínfisis
Plano:
Transversal (Horizontal)
Eje:
Vertical



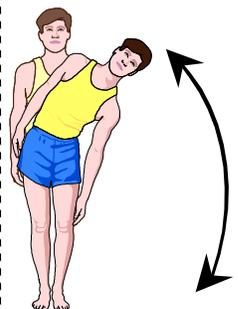

Movimientos:
Flexión
Extensión
Articulación:
Intervertebral
Clasificación:
Sínfisis
Plano:
Coronal
Eje:
Sagital-Horizontal

	<p>Movimientos: <u>Flexión</u> <u>Extensión</u></p> <p>Articulación: <u>Glenohumeral</u></p> <p>Clasificación: <u>Enartrosis</u></p> <p>Plano: <u>Sagital</u></p> <p>Eje: <u>Frontal-Horizontal</u></p>		<p>Movimientos: <u>Flexión</u> <u>Extensión</u></p> <p>Articulación: <u>Tibio-Femoral</u></p> <p>Clasificación: <u>Ginglmo</u></p> <p>Plano: <u>Sagital</u></p> <p>Eje: <u>Frontal-Horizontal</u></p>
	<p>Movimientos: <u>Aducción</u> <u>Abducción</u></p> <p>Articulación: <u>Metacarpo-Falángica</u></p> <p>Clasificación: <u>Condilar</u></p> <p>Plano: <u>Coronal</u></p> <p>Eje: <u>Sagital-Horizontal</u></p>		<p>Movimientos: <u>Hiper-Flexión</u> <u>Hiper-Extensión</u></p> <p>Articulación: <u>Glenohumeral</u></p> <p>Clasificación: <u>Enartrosis</u></p> <p>Plano: <u>Sagital</u></p> <p>Eje: <u>Frontal-Horizontal</u></p>
	<p>Movimientos: <u>Supinación</u> <u>Pronación</u></p> <p>Articulación: <u>Radio-Ulnar-Proximal</u></p> <p>Clasificación: <u>Trocoide</u></p> <p>Plano: <u>Transversal (Horizontal)</u></p> <p>Eje: <u>Vertical</u></p>		<p>Movimientos: <u>Flexión</u> <u>Extensión</u></p> <p>Articulación: <u>Radio-Carpiana</u></p> <p>Clasificación: <u>Condilar</u></p> <p>Plano: <u>Sagital</u></p> <p>Eje: <u>Frontal-Horizontal</u></p>

4. BONO: Rotule con el nombre científico cada articulación que se ilustra (11 puntos, 1 punto

<p><u>Coxo-femoral</u></p>	<p><u>Tibio-femoral</u></p>	<p><u>Atlanto-Axial</u></p>	<p><u>Humero-Ulnar</u></p>	<p><u>Intercarpiana</u></p>	<p><u>Talo-Crural (Tibio-Astralagino)</u></p>
<p><u>Gleno-humeral</u></p>	<p><u>Radio-Carpiana</u></p>	<p><u>Intervertebral</u></p>	<p><u>Radio-Ulnar Proximal (Radio-Ulnar Superior)</u></p>	<p><u>Acromioclavicular</u></p>	