Saludmed 2015, *por Prof. Edgar Lopategui Corsino* (*http://www.saludmed.com/*), se encuentra bajo una licencia CC: "*Creative Commons*": Atribución-No Comercial-Sin Derivadas 3.0 PR: *http://creativecommons.org/licenses/by-nc-nd/3.0/pr/*

Prof. Edgar Lopategui Corsino
M.A., Fisiología del Ejercicio

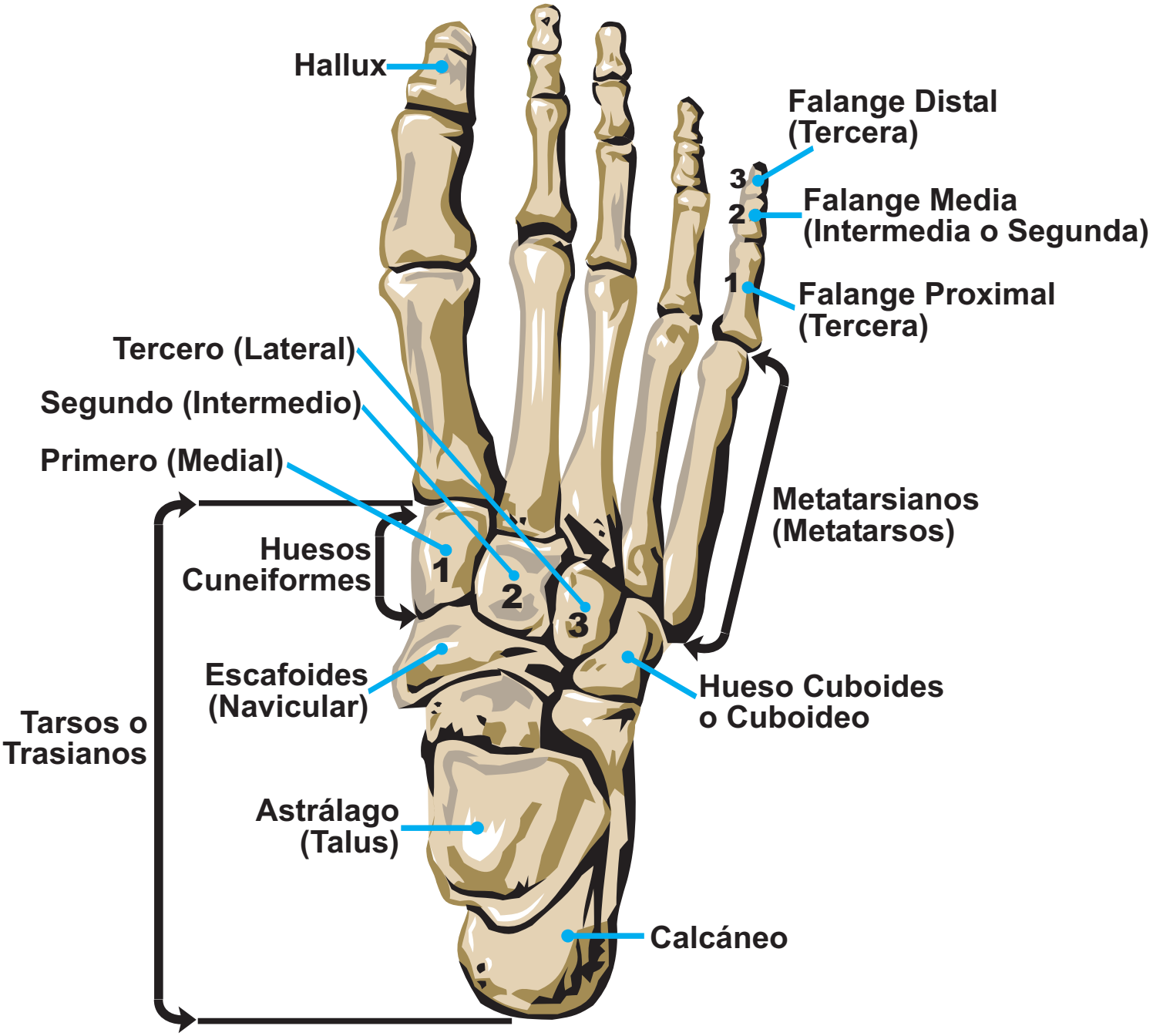

ESQUELETO APENDICULAR:
PIE (Derecho)
(VISTA SUPERIOR)

NOTA. Créditos: ***Corel Mega Gallery***. (p. B 274), por Corel Corporation, 1996, Ontario, Canada: Corel Corporation. Copyright 1996 por Corel Corporation.