Prof. Edgar Lopategui Corsino M.A., Fisiología del Ejercicio



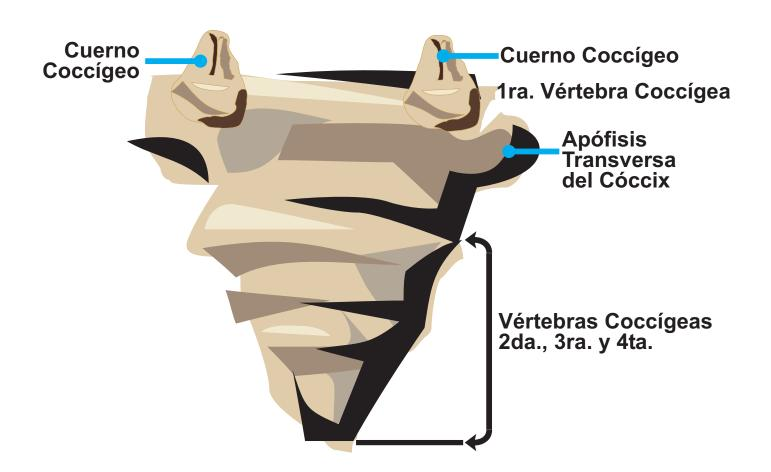

ESQUELETO AXIAL: COLUMNA VERTEBRAL: CÓCCIX (VISTA ANTERIOR)

NOTA. Créditos: **Corel Mega Gallery**. (p. B 274), por Corel Corporation, 1996, Ontario, Canada: Corel Corporation. Copyright 1996 por Corel Corporation.